

# TÉCNICA EN PLANO TRANSVERSAL

## O EJE CORTO ESTÁTICA CON AGUJA FUERA DE PLANO

Posición del transductor y de la aguja

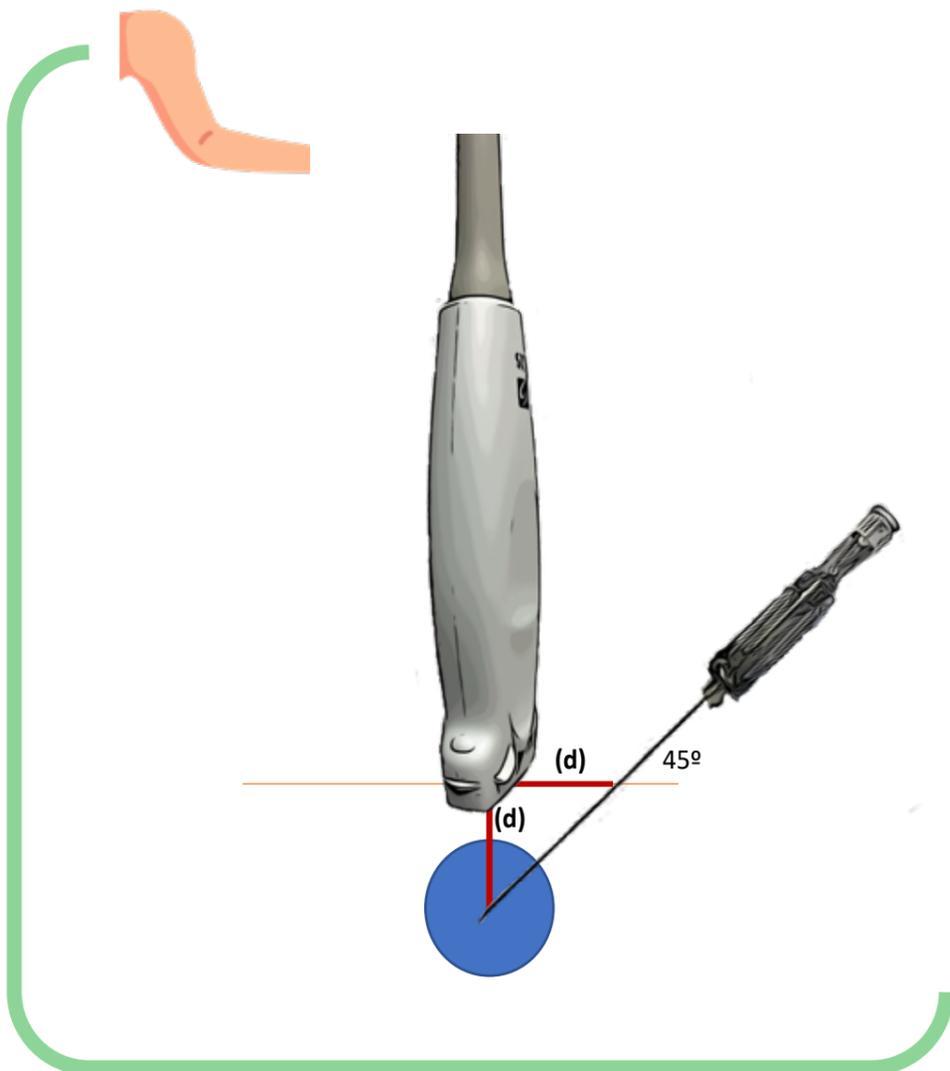

Imagen ecográfica correspondiente

