

# PROTOCOLO RAFEVA

## ESTRUCTURAS A EVALUAR

### EJEMPLO CON ECÓGRAFO



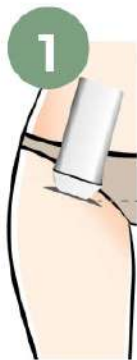

1



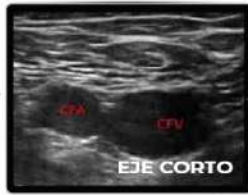

EJE CORTO

Arteria femoral común  
Vena femoral común  
Nervio femoral



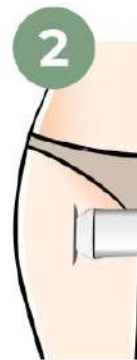

2



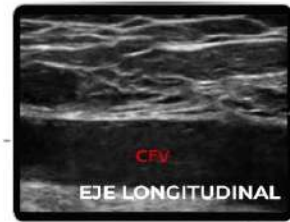

EJE LONGITUDINAL

Vena femoral común  
Vena iliaca externa



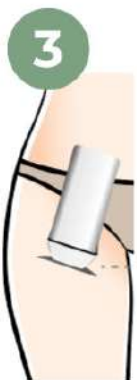

3



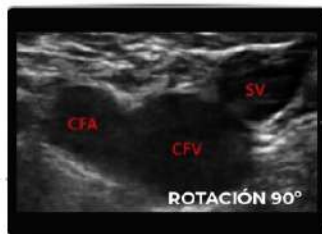

ROTACIÓN 90°

Arteria femoral común  
Vena femoral común



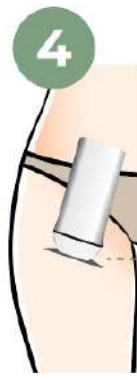

4



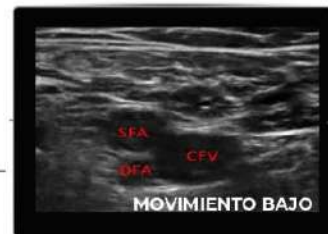

MOVIMIENTO BAJO

Arteria femoral superficial  
Arteria femoral común  
Vena femoral común



5



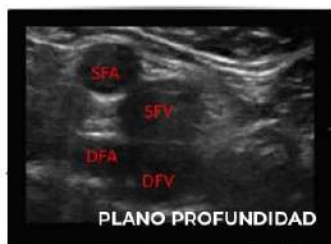

PLANO PROFUNDIDAD

Arteria femoral superficial  
Arteria femoral profunda  
Vena femoral superficial  
Vena femoral profunda



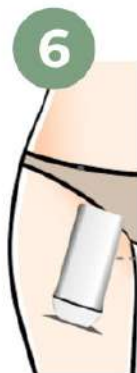

6



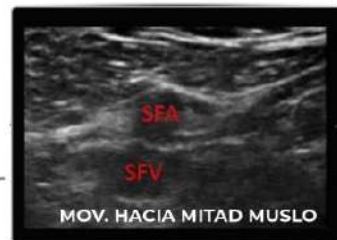

MOV. HACIA MITAD MUSLO

Vena femoral superficial  
Arteria femoral superficial



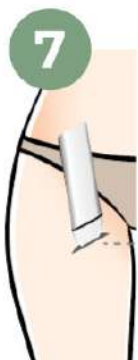

7



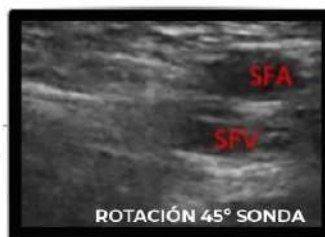

ROTACIÓN 45° SONDA

Arteria femoral superficial  
Vena femoral superficial